

ERCP診療情報提供書

患者氏名 テスト患者9 ID 999999999 内視鏡番号 0000000104 病理番号 0
性別 男 年齢 79 生年月日 昭和01年01月01日 感染 ☐ HBV ☐ HCV ☐ TPHA ☐ MRSA ☐ * * *
実施日 2005/10/08 実施医 指導医 主治医 01 医師1 部署名 02 内科

目的
☐ 膵精査 ☐ 胆道系精査 ☐ 乳頭切開術 ☐ 胆道ドレナージ ☐ 細胞診

治療内容
☐ 乳頭切開術 ☐ ENBD ☐ ERBD ☐ 止血術 ☐ スtent挿入術 ☐ 結石除去術
☐ その他

到達部位
☐ 十二指腸 ☐ 挿入困難 ☐ 挿入不能 生検 ☐ 乳頭部 ☐ 十二指腸

色素 ☐ インジゴカルミン 細胞診 ☐ 有リ 細菌培養 ☐ 有リ

点墨法 ☐ クリップ ☐ 墨汁 前処置状態 ☐ 良好 ☐ 不良 ☐ 検査不可 咽頭反射 ☐ 弱い ☐ 強い

前投薬
☐ ブスコパン ☐ グルカゴン ☐ セルシン ☐ ソセゴン ☐ その他

対応
☐ 至急 ☐ 即入院 ☐ 当日外来 ☐ その他

所見

十二指腸 ☐ 正常範囲 ☐ 癒痕 ☐ 出血性病変 ☐ ブルネル腺の過形成 ☐ 腫瘍性病変
小腸 ☐ 潰瘍性病変 ☐ 変形 ☐ 隆起性病変 ☐ 十二指腸乳頭の腫大

☐ 造影不能 ☐ 膵石 ☐ 主膵管拡張 ☐ 膵管不整 ☐ 膵腫瘍
☐ 膵管途絶 ☐ 石灰化 ☐ 膵管分枝拡張 ☐ 膵嚢胞

☐ 造影不能 ☐ 胆嚢内陰影欠損
☐ 胆嚢内結石 ☐ 胆泥

☐ 造影不能 ☐ 総胆管結石 ☐ 総胆管腫瘍
☐ 総胆管拡張 ☐ 総胆管狭窄

診断

診断名	部位	部位方向	生検番号	病理
診断①				
診断②				
診断③				
診断④				
診断⑤				

指示 ☐ 経過観察12ヶ月 ☐ 要治療

画像1



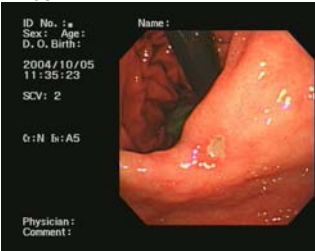

画像2



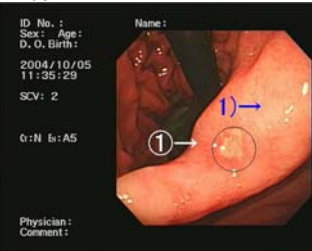

画像3



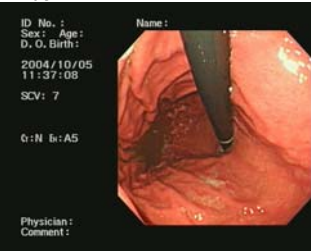

画像4

