

下部診療情報提供書

患者氏名 テスト患者9 ID 999999999 内視鏡番号 0000000103 病理番号 0
性別 男 年齢 79 生年月日 昭和01年01月01日 感染 ☐ HBV ☐ HCV ☐ TPHA ☐ MRSA ☐ * * *
実施日 2005/10/08 実施医 指導医 主治医 01 医師1 部署名 02 内科

目的

☐ スクリーニング ☐ 経過観察 ☐ 精密検査 ☐ 治療 ☐ その他

治療内容

☐ 粘膜切除術 ☐ 止血術 ☐ 異物除去術 ☐ その他

到達部位

☐ 回腸 ☐ 盲腸 ☐ 上行結腸 ☐ 横行結腸 ☐ 下行結腸 ☐ S状結腸 ☐ 直腸

生検

☐ 回腸 ☐ 盲腸 ☐ 上行結腸 ☐ 横行結腸 ☐ 下行結腸 ☐ S状結腸 ☐ 直腸

色素

☐ インジゴカルミン ☐ 墨汁 ☐ その他

点墨法

☐ クリップ ☐ 墨汁 ☐ 前処置状態 ☐ 良好 ☐ 可 ☐ 不良 ☐ 検査不可

前投薬

☐ ブスコパン ☐ グルカゴン ☐ セルシン ☐ ソセゴン ☐ その他

対応

☐ 至急 ☐ 即入院 ☐ 当日外来 ☐ その他

所見

大腸

癒着

☐ 検査不能 ☐ 高度 ☐ 中等度 ☐ 軽度

癒着

☐ 回腸 ☐ 上行結腸 ☐ 下行結腸 ☐ 直腸

☐ 盲腸 ☐ 横行結腸 ☐ S状結腸

大腸憩室

☐ 回腸 ☐ 上行結腸 ☐ 下行結腸 ☐ 直腸

☐ 盲腸 ☐ 横行結腸 ☐ S状結腸

炎症性変化

☐ 回腸 ☐ 上行結腸 ☐ 下行結腸 ☐ 直腸

☐ 盲腸 ☐ 横行結腸 ☐ S状結腸

大腸ポリープ

☐ 回腸 ☐ 上行結腸 ☐ 下行結腸 ☐ 直腸

☐ 盲腸 ☐ 横行結腸 ☐ S状結腸

大腸黒色症

☐ あり



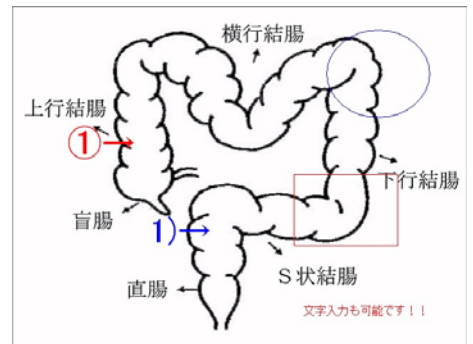

診断

診断名

部位

部位方向

生検番号

病理

診断①

診断②

診断③

診断④

診断⑤

指示

☐ 経過観察3ヶ月

☐ 経過観察6ヶ月

☐ 経過観察12ヶ月

☐ 要治療外来

☐ 要治療入院

☐ 即治療

☐ 専門外来へ

画像1



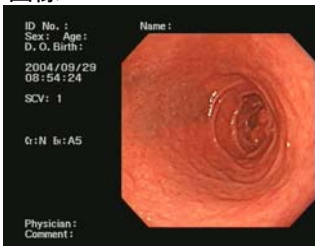

画像2



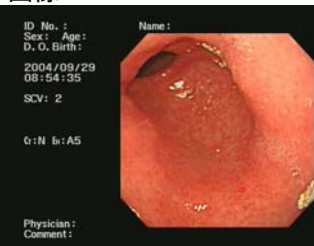

画像3



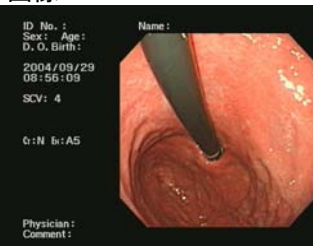

画像4



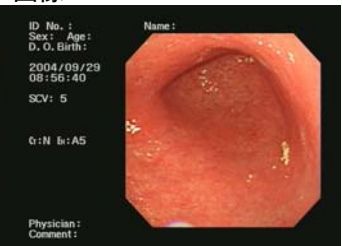

XXXXX会XXXX病院